

# Les criquets vus en classe

---

Année 2021-2022

# Les dissections de l'appareil digestif



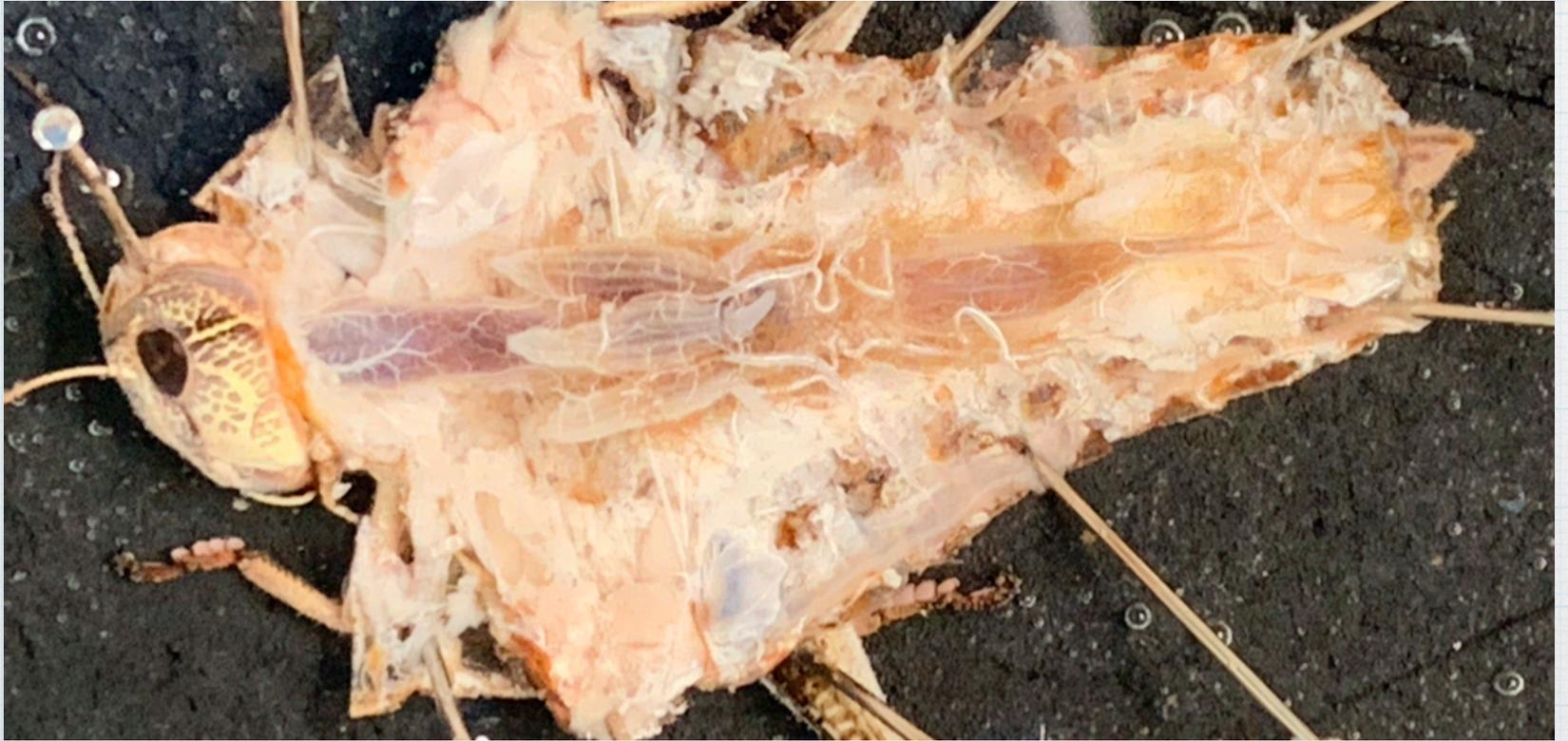

Droite

ANT

POST



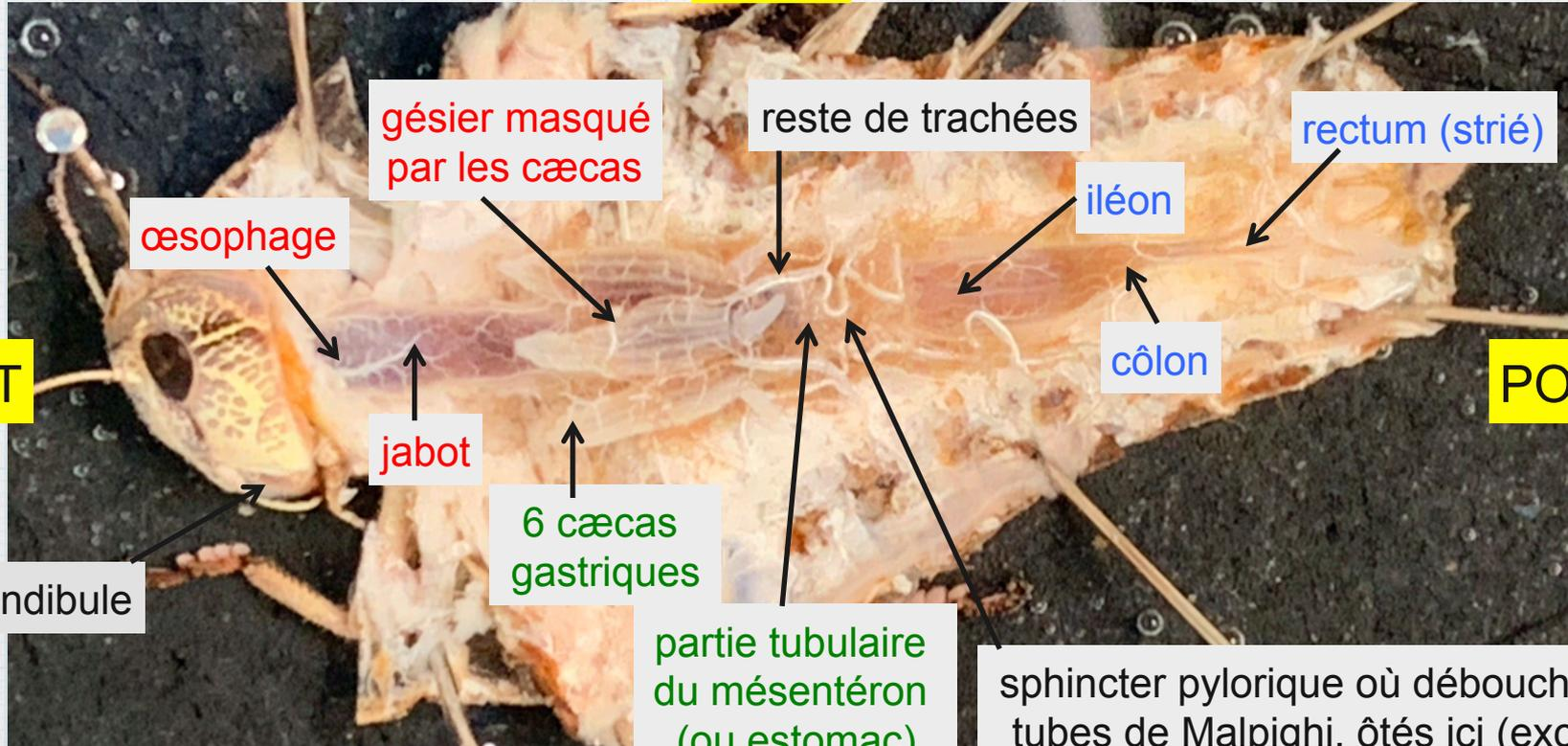

Intestin antérieur = stomodeum

Mésentéron (ou estomac)

sphincter pylorique où débouchent les tubes de Malpighi, ôtés ici (excrétion)

Mésentéron

Intestin postérieur = proctodeum

Gauche

mandibule



Droite

bouche

mésentéron

de Juliette R



gésier

iléon

ANT

POST

jabot

rectum

Gauche

œsophage

cæcas  
gastriques



d'Emma P

# Bouche et anus non visibles

Droite

jabot

cæcas  
gastriques

mésentéron

rectum

œsophage

ANT

POST

gésier

iléon

Gauche

d'Emma P

Bouche et anus non visibles (face ventrale)



Droite



ANT

POST

de Baptiste C

Gauche

Bouche et anus non visibles (face ventrale)

Droite

ANT

POST



Gauche

de Baptiste C



Droite

ANT

POST

Gauche

*de Colombe de R*



Droite

bouche

cæcas  
gastriques

jabout

iléon

ANT

POST

gésier

rectum

œsophage

mésentéron

Gauche

*de Colombe de R*

de Léa H

Droite

ANT

POST

Gauche



de Léa H

cæcas  
gastriques

Droite

bouche

mésentéron

iléon

ANT

rectum

POST

mandibule

anus ventral  
non visible

œsophage

jabot

sphincter  
pylorique

côlon

gésier

Gauche



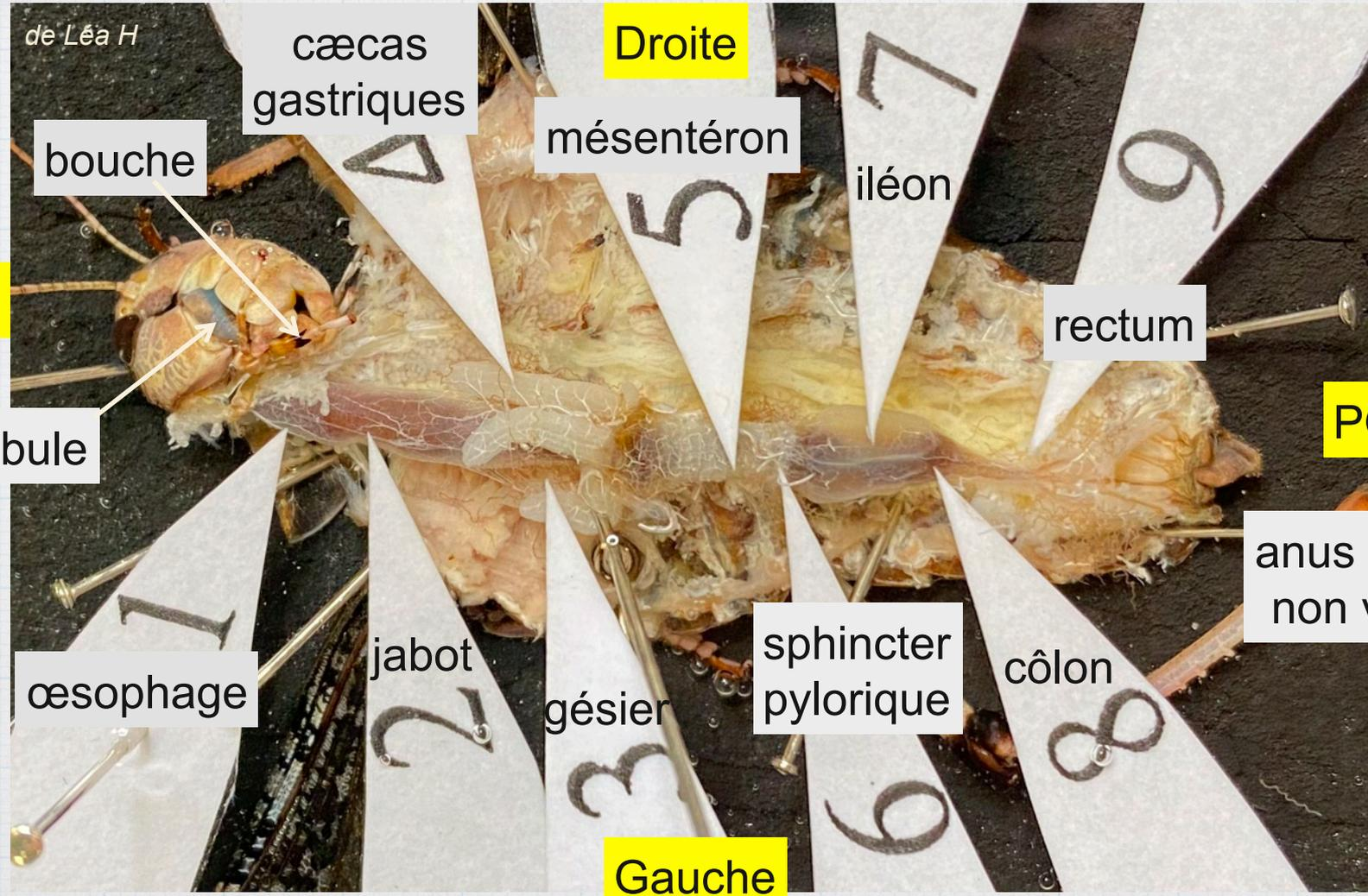

Droite

de Léa.C



ANT

POST

Gauche



de Léa.C

Droite

œsophage

cæcas  
gastriques

ANT

mandibule

bouche

POST

iléon

jabot

gésier

mésentéron

rectum

Gauche

Droite

ANT

POST

Gauche

*d'Alexandra M*



Droite

ANT

POST

Gauche

bouche

jabot

cæcas  
gastriques

mésentéron

rectum

œsophage

gésier

iléon

anus ventral  
non visible

*d'Alexandra M*

ANT

Droite

POST

Gauche

d'Amélie W



œsophage

Droite

mandibule

ANT

jabot

gésier

mésentéron

rectum

POST

bouche

cæcas  
gastriques

iléon

anus ventral  
non visible

*d'Amélie W*

Gauche



sac aérien

de Cléa K

# Les pièces buccales

d'Emma P

mandibules

maxilles

labium





*de Colombe de R*

mandibules



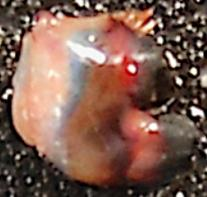

palpe  
maxillaire

galea

maxilles



lacinia



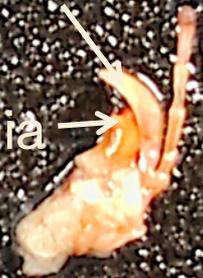

labium



palpe  
labial

*de Colombe de R*





*d'Alexandra M*

clypéus + labre (pas des  
pièces buccales)

mandibules

maxilles

labium

palpe  
maxillaire

galéa

lacinia

labium

*d'Alexandra M*

mandibules

maxilles

labium



clypéus + labre (pas des  
pièces buccales)